

Casus ALHYDRAN: Atopisch eczeem

1. Beschrijving casus

leeftijd patiënt	22 jaar
geslacht	vrouw
diagnose	Patiënt heeft sinds de kindertijd atopisch eczeem en is onwillig voor gebruik van corticosteroiden - zeer persisterend en recidiverend eczeem - met name aan de binnenzijde van de ellebogen
behandeling	ALHYDRAN crème (monotherapie) aan de binnenzijde van de ellebogen (tweemaal daags)

2. Evolutie van de huid



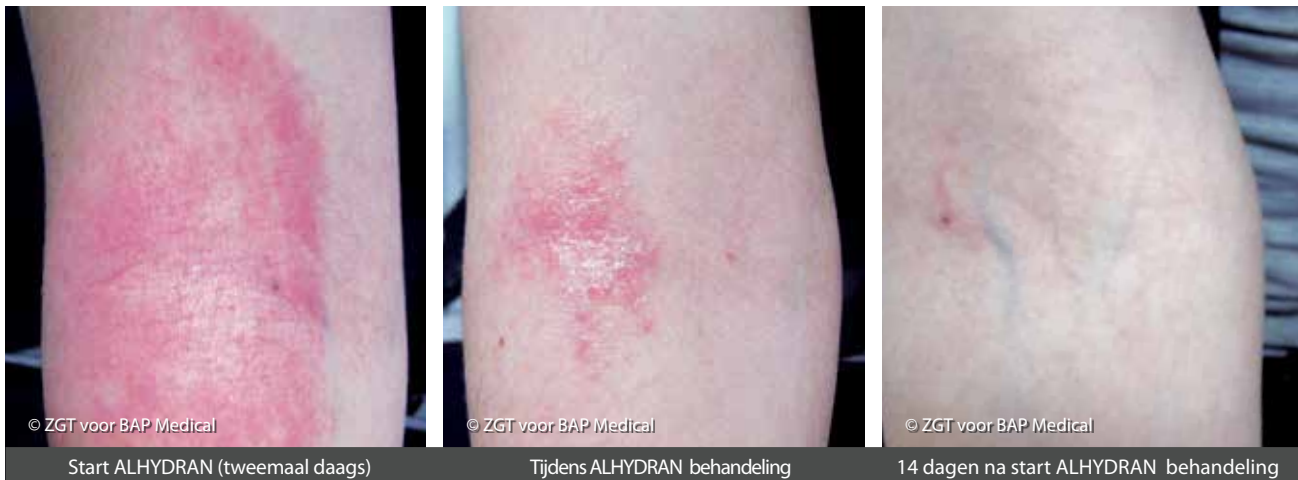

3. Conclusies medisch team

- Binnen 2 weken nam het eczeem sterk af
- Monotherapie met ALHYDRAN medische crème bleek effectief bij lichte eczeem gevallen
- ALHYDRAN toonde resultaten die vergelijkbaar waren met plaatselijke corticosteroiden
- ALHYDRAN had geen bijwerkingen, in het bijzonder geen huidatrofie

4. Ervaring van de patiënt

- ALHYDRAN is gemakkelijk aan te brengen en wordt snel opgenomen door de huid
- ALHYDRAN geeft geen huidirritatie of andere bijwerkingen
- Meer vertrouwen in ALHYDRAN omdat er geen bijwerkingen zoals huidatrofie waren

Casus: Dr. D. Njoo, dermatoloog, Ziekenhuisgroep Twente, Hengelo (Ov.), Nederland