

# Casus ALHYDRAN:

## Multipele actinische keratose

### 1. Beschrijving casus

|                  |  |
|------------------|--|
| leeftijd patiënt | 81 jaar  |
| geslacht         | man  |
| diagnose         | - actinische keratose van de hoofdhuid<br>- dag 1 na 5-ala-PDT (fotodynamische therapie), werd de patiënt gezien tijdens een spoedconsult met ernstige reacties: ontstoken erytheem, erosies, korstvorming |
| behandeling      | eenmalige behandeling met 5-ala-PDT  |
| therapie nazorg  | direct na de behandeling gestart met ALHYDRAN (tweemaal daags)   |

### 2. . Ontwikkeling van de huid



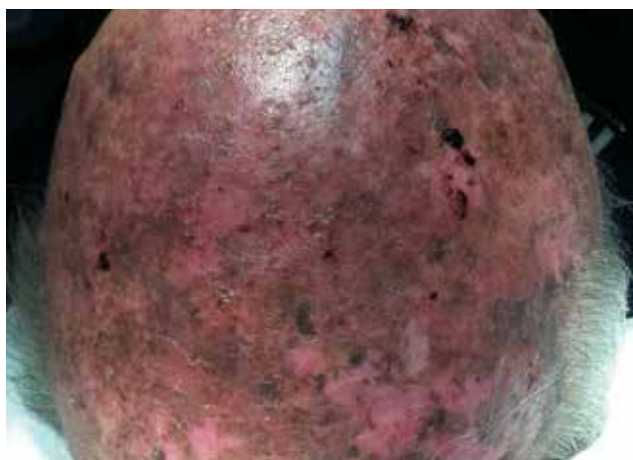

Start ALHYDRAN als enkelvoudige behandeling (tweemaal daags)



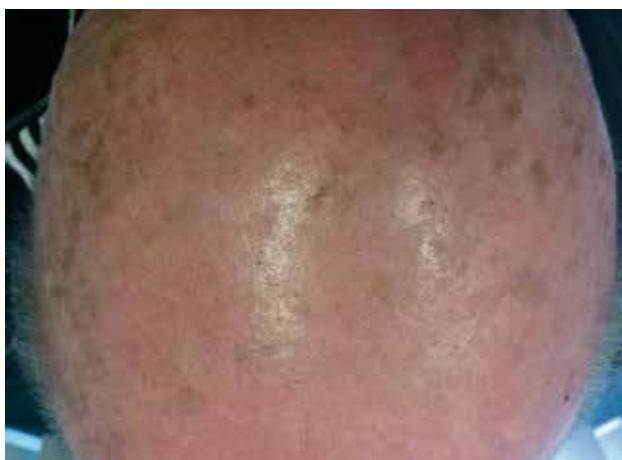

Dag 7 na start ALHYDRAN

### 3. Conclusies medisch team

- Behandeling met ALHYDRAN, geeft een snelle en goede klinische verbetering (binnen een week)

### 4. Ervaring van de patiënt

- Na behandeling met ALHYDRAN verdwenen de klachten van pijn binnen 48 uur
- ALHYDRAN had een verkoelend effect

Casus: Dr. R. Ceulen, Dermatoloog, Albert Schweizerziekenhuis, Dordrecht, Nederland